

# Ενδοσκοπική Δισκεκτομή 04-05 επανεξέταση έτους

Νικόλαος Δ. Μπενάρδος  
Ορθοπαιδικός - Χειρουργός Σπονδυλικής Στήλης

# Ιστορικό

- Νέα γυναίκα, 34 ετών
- Οσφυϊοισχιαλγία αριστερά
- Αρχόμενη πτώση άκρου ποδός αριστερά (foot drop) από 3μήνου περίπου
- SLR(+) 20°
- Ελάττωση μυϊκής ισχύος Ο5 ρίζας (αρ)

# Προεγχειρητικές MRI



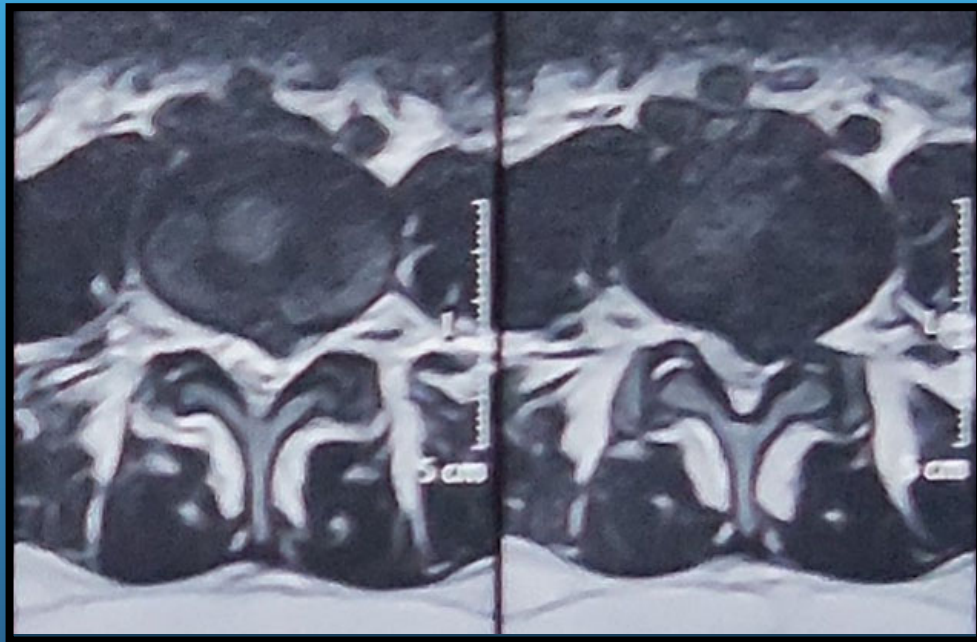

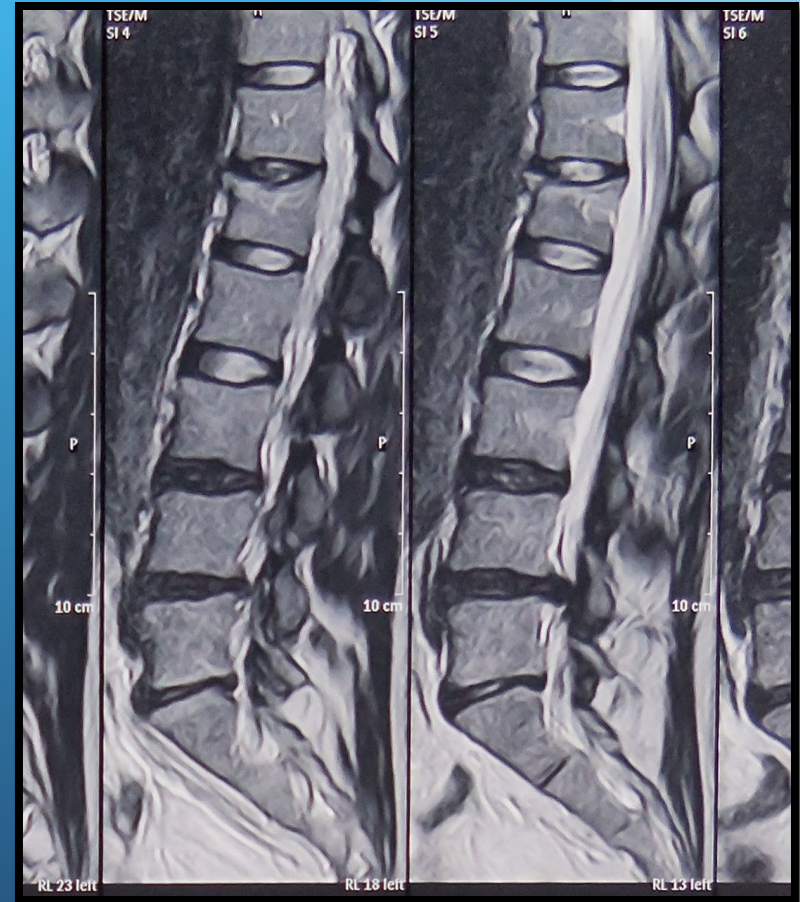

# Εικόνες από το ενδοσκόπιο



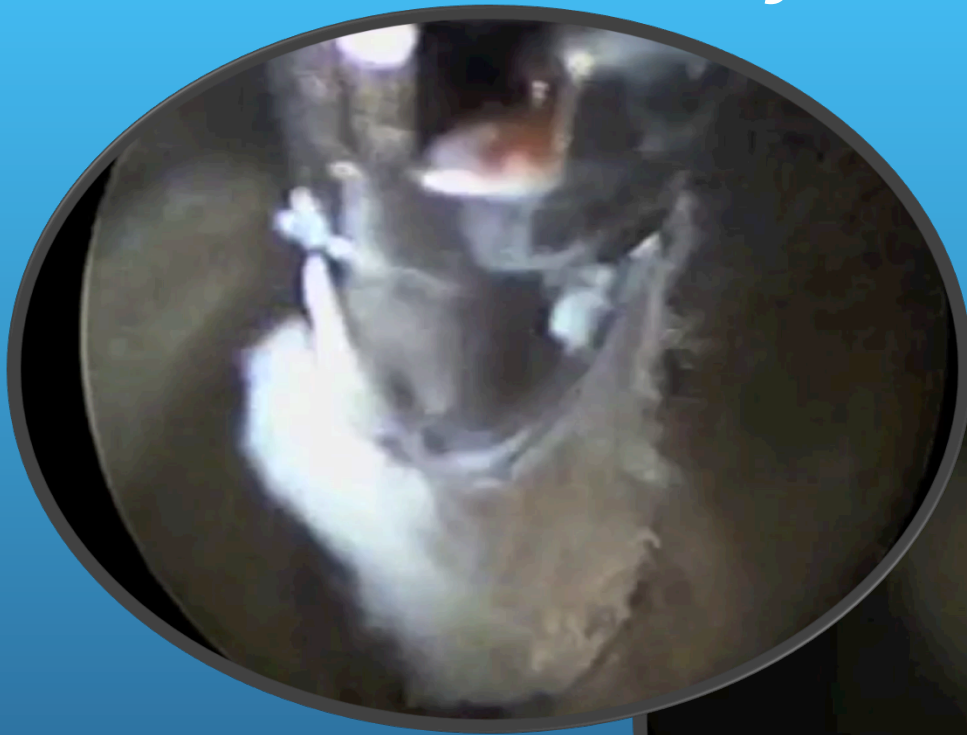

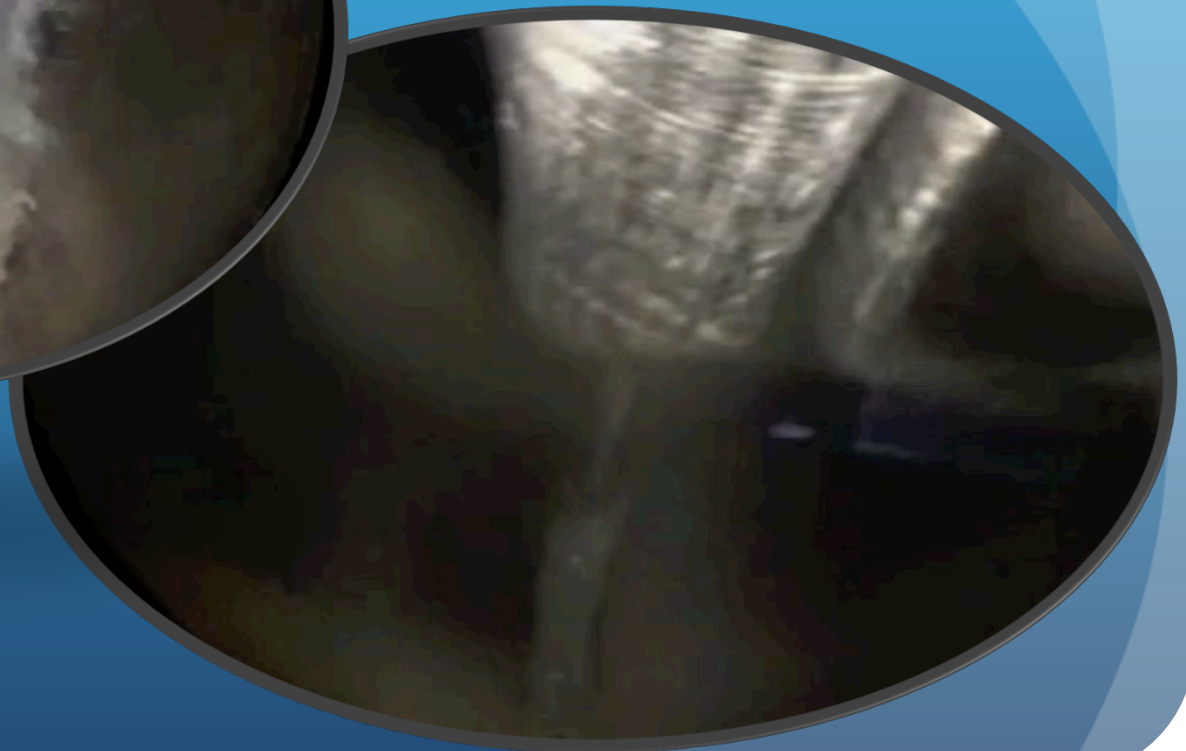

# Άμεσα μετεγχειρητικά

- Εξάλειψη του πόνου στην περιοχή κατανομής της Ο5 (αρ) ρίζας
- Εξάλλειψη του SLR
- Βελτίωση της πτώσης του άκρου πόδα, ενδυνάμωση της Ο5 ρίζας

# MRI 1 μήνα μετεγχειρητικά



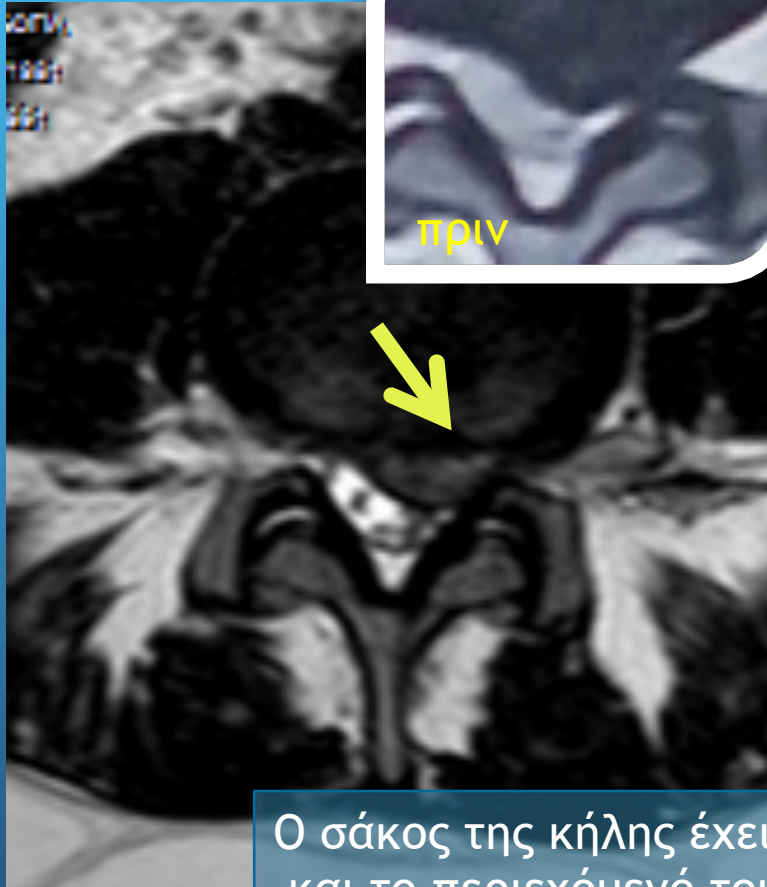

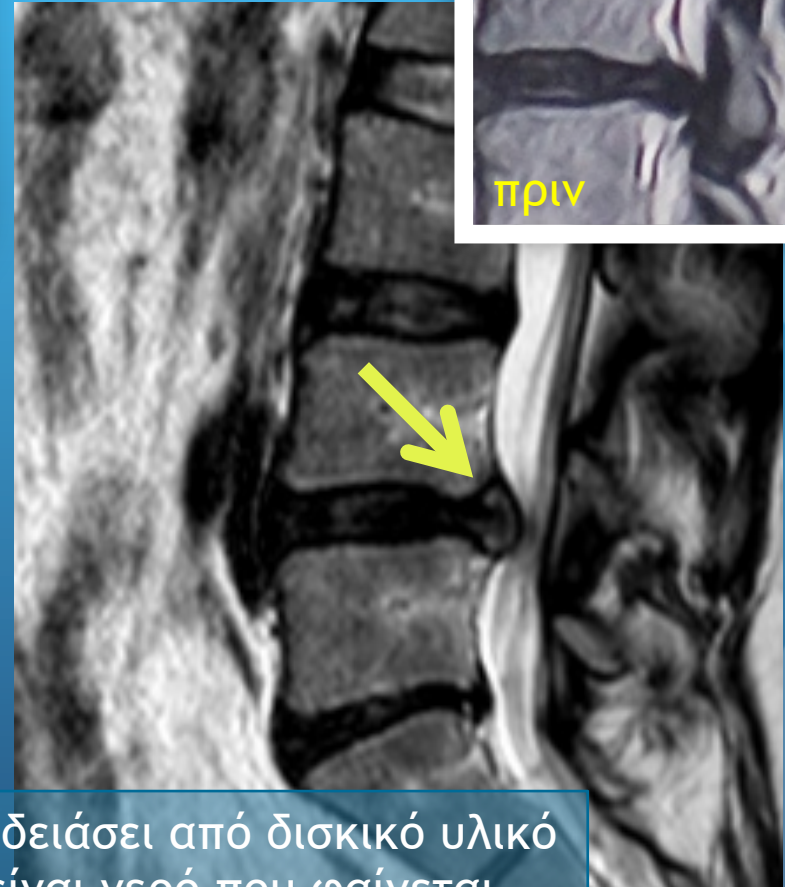

Ο σάκος της κήλης έχει αδειάσει από δισκικό υλικό και το περιεχόμενό του είναι νερό που φαίνεται άσπρο (υψηλή ένταση σήματος) στη MRI)

# MRI 12 μήνες μετεγχειρητικά



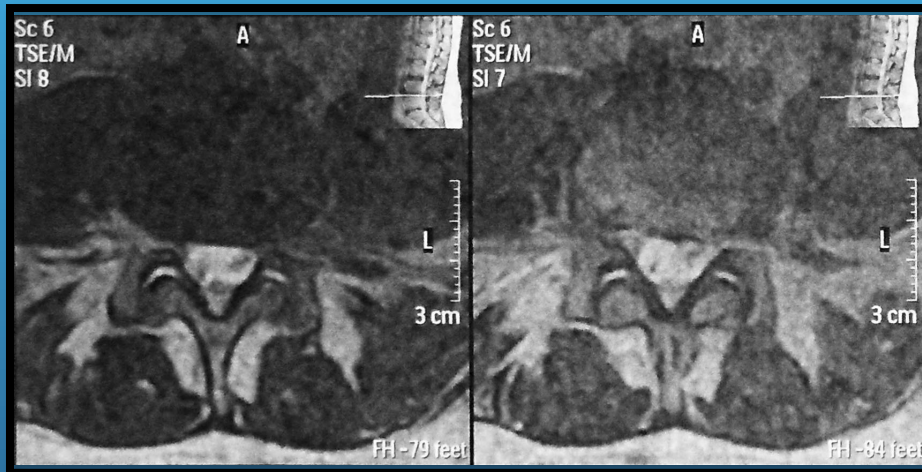

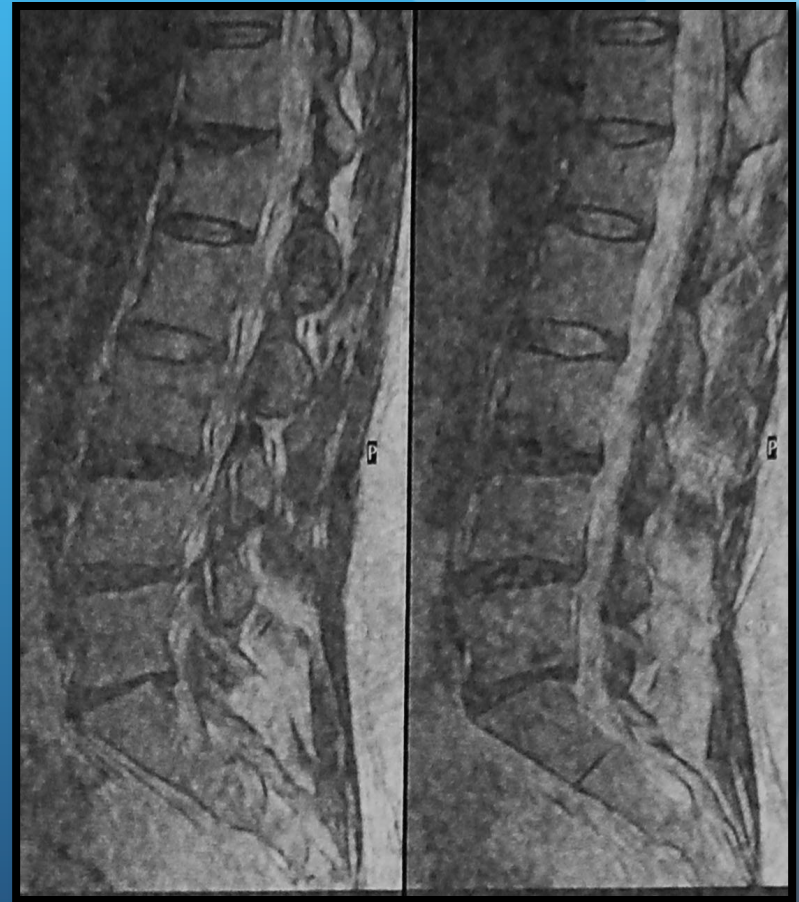

Νικόλαος Δ. Μπενάρδος  
Ορθοπαιδικός - Χειρουργός Σπονδυλικής Στήλης

MISS (Minimal Invasive Spine Surgery)

Ενδοσκοπική Χειρουργική  
Μικροεπεμβατική Σπονδυλοδεσία  
Δισκοπλαστική  
Ρομποτική Χειρουργική

[www.nikolaosbenardos.com](http://www.nikolaosbenardos.com)  
[info@nikolaosbenardos.com](mailto:info@nikolaosbenardos.com)